

Navn:

ID:

Pasient-ID:

Hendelse:

Alder: 44

Kjønn:

092612213014

12-avledn 1

26 Sep 12

PR 0.080s

QT/QTc

P-QRS-T akser

HF 135 spm

21.36:32

QRS 0.098s

0.298s/0.447s

36° 66° -77°

• Patologisk EKG ****Ubekreftet****

• Sinus tachycardi med kort PR

• Mulig Nedreveggs infarkt, tidfesting

ikke mulig

• ST og

• Patologiske T-forandringer: Vurder

anterolateral ischemi



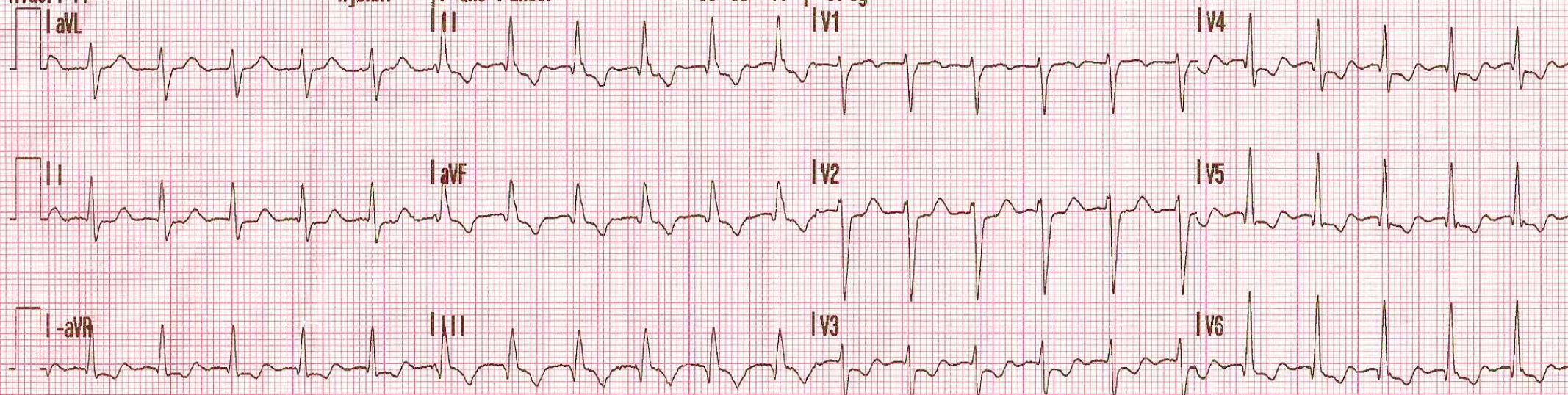

x1, 0.05 - 40 Hz 25mm/sek

TLF-95255271 AMBU 271 3011371-130 0006MROK03GG7L LP1233172340

